

Rana powstała po zabiegu operacyjnym usunięcia naczyniaka i narośli z powierzchni łopatki. Rana nie poddawała się leczeniu mimo zastosowania wszelkich dostępnych sposobów terapii. Ostatnie zdjęcie po 2 tygodniach codziennej aplikacji ozonu przez 10 minut.

2020



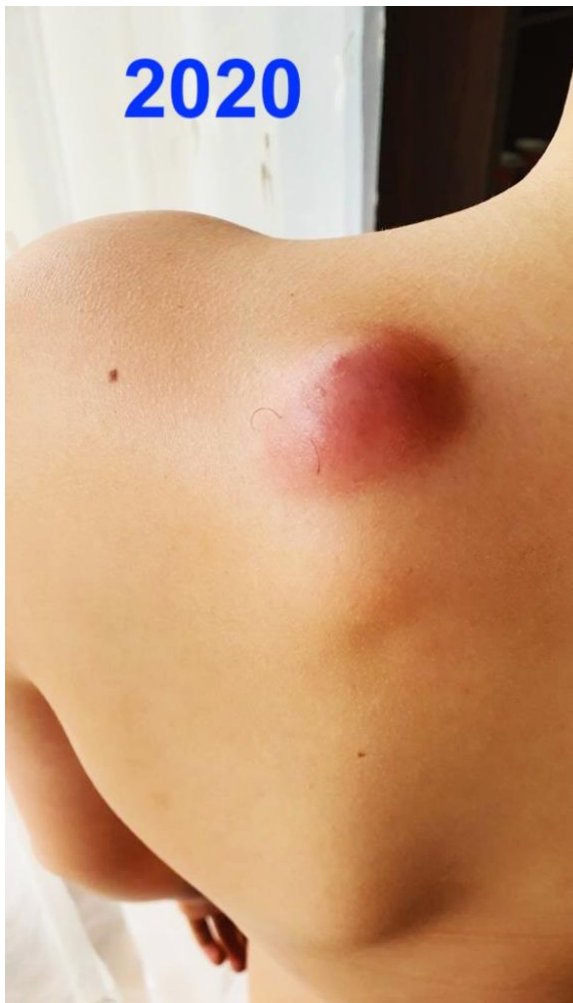

2021



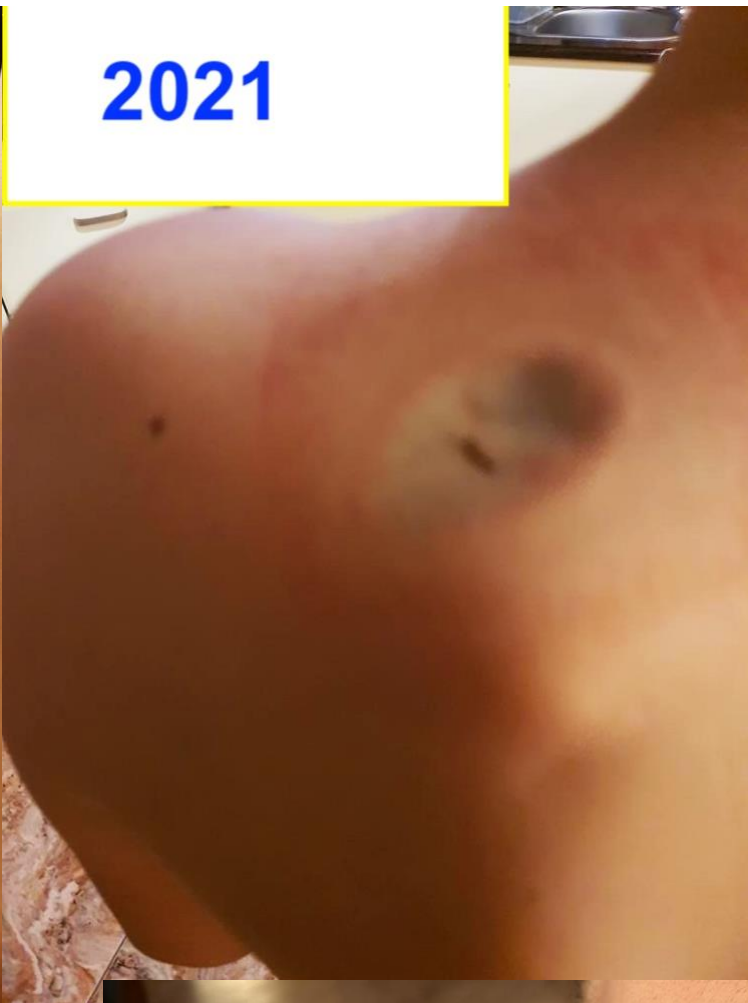

2022

